

Kaltplasma in der Wundtherapie

Gabriele Kroboth, MSc

Fall 1

- W.N., weiblich
- 86 a
- Ulcus cruris venosum
- Stagnierende Wunde US links und Wade Außenseite
- Aufnahme Dermatologie



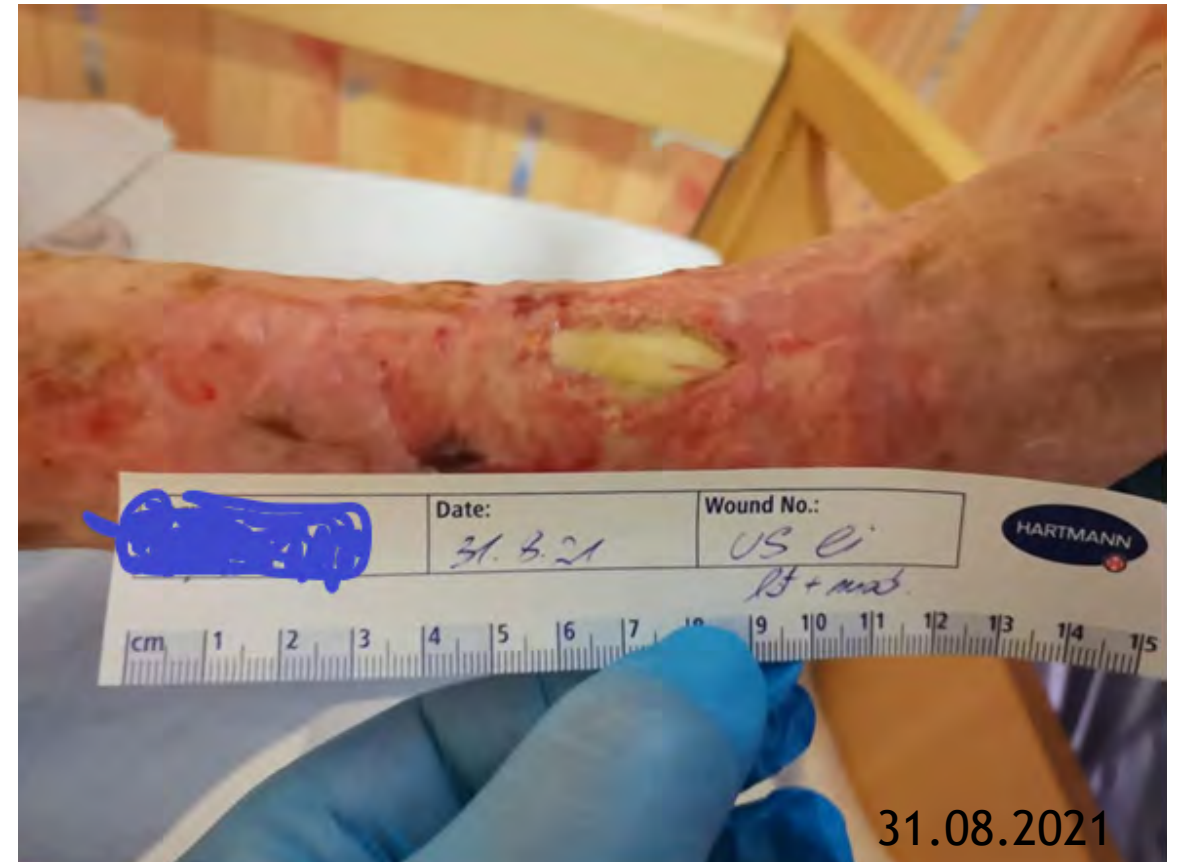

Fall 1

- Rückkehr aus dem Krankenhaus 15.09.2021
- Verschlechterung beider Wunden
- Dekubitus Grad 1 Ferse links

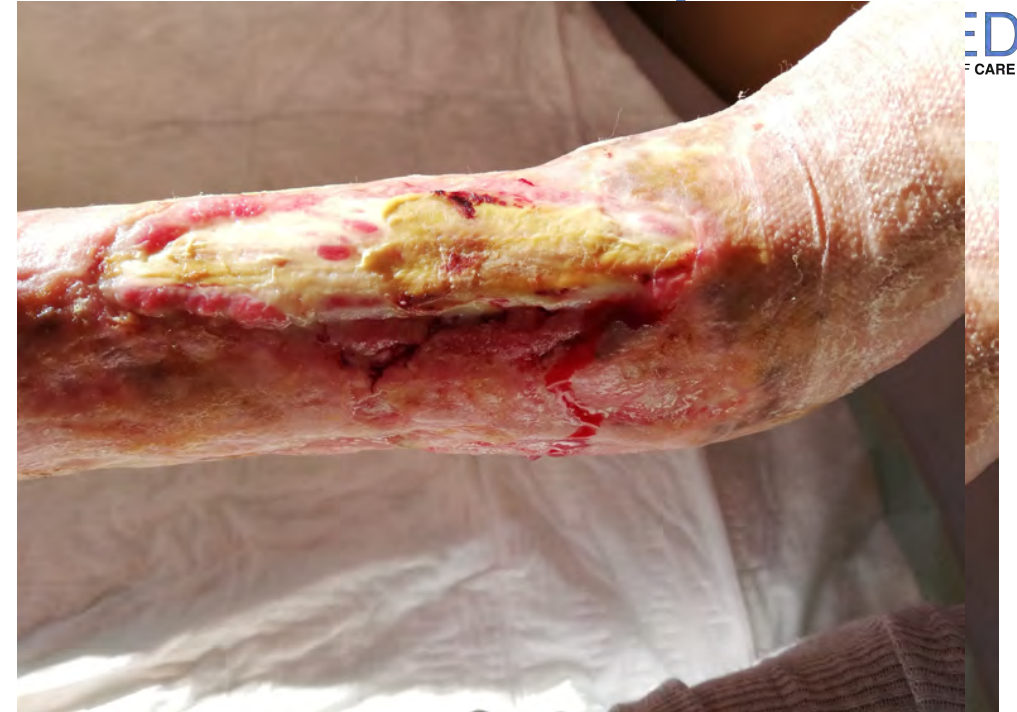

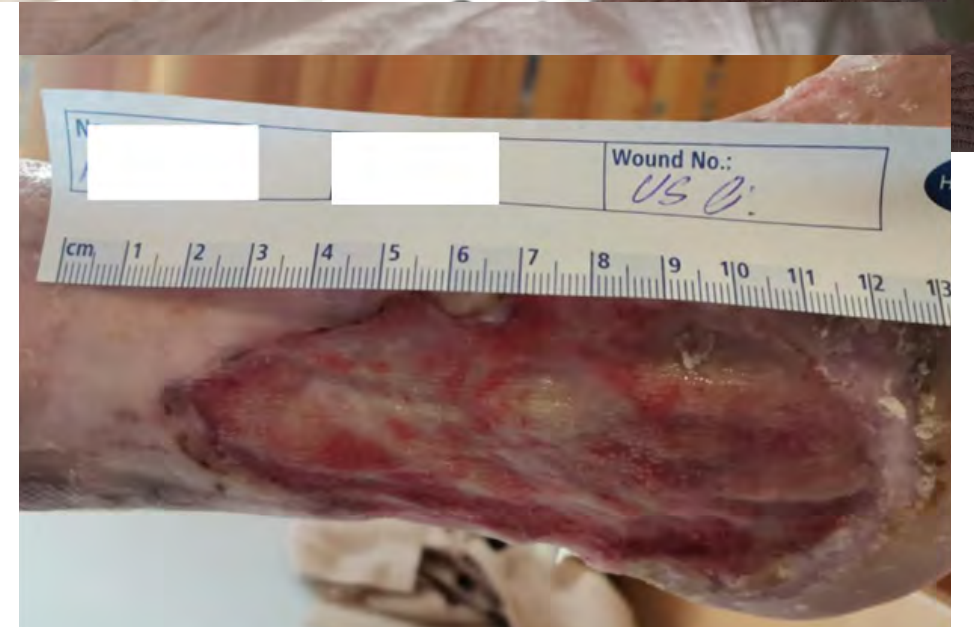

Fall 1

- Wundreinigung mit Actimaris Sensitiv
- Actimarisgel
- Sorbion Cutimed
- Mediven Ulcer kit
- Kaltplasma





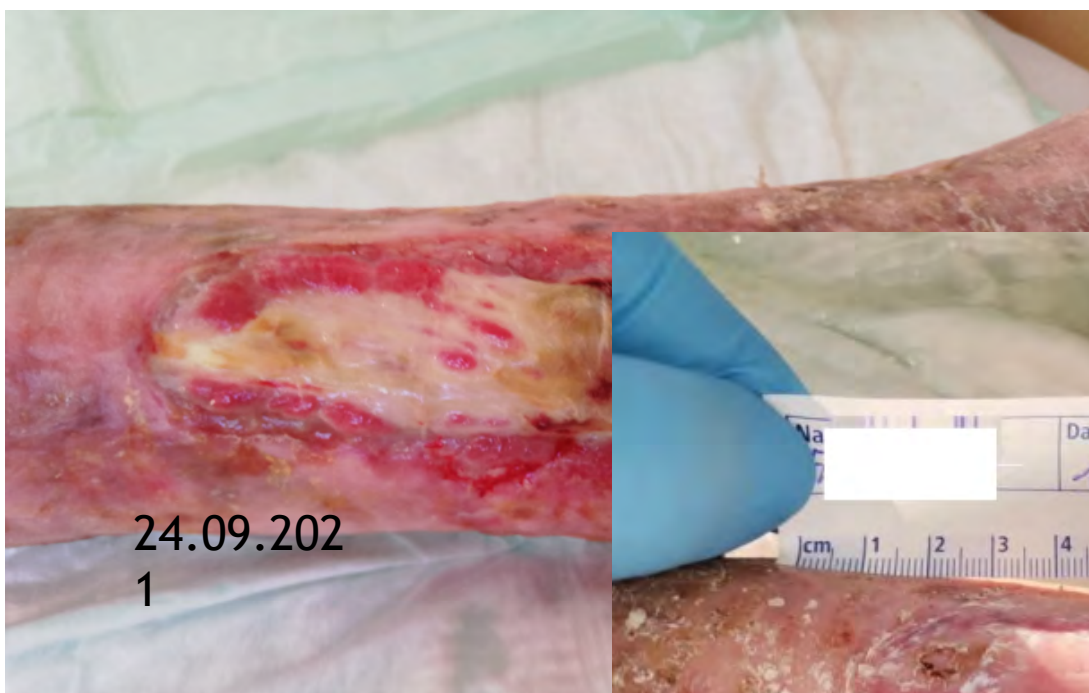

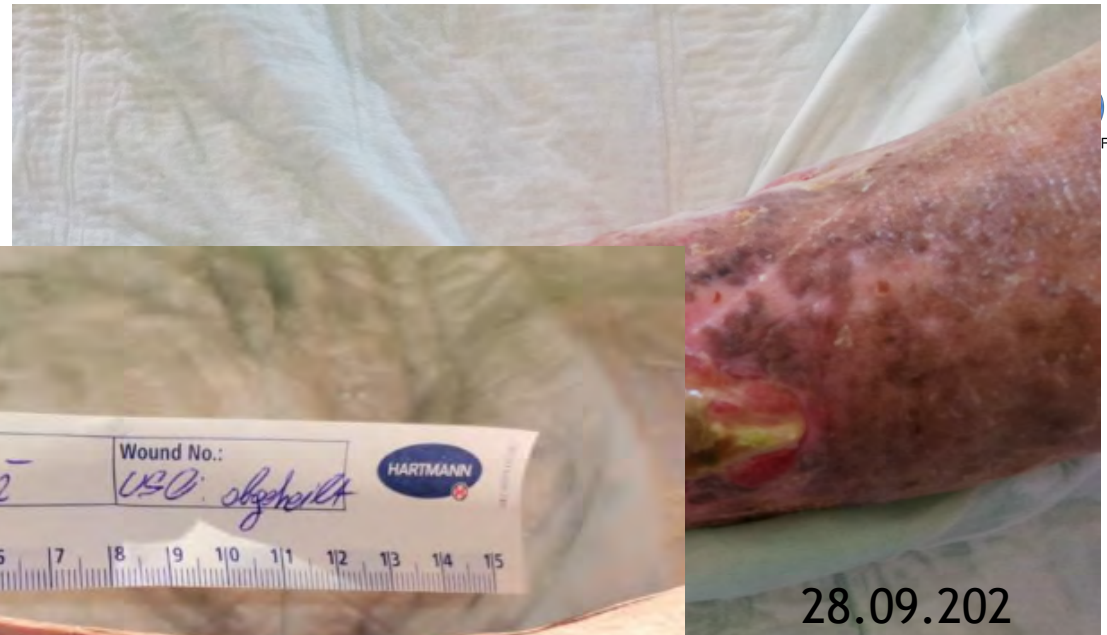

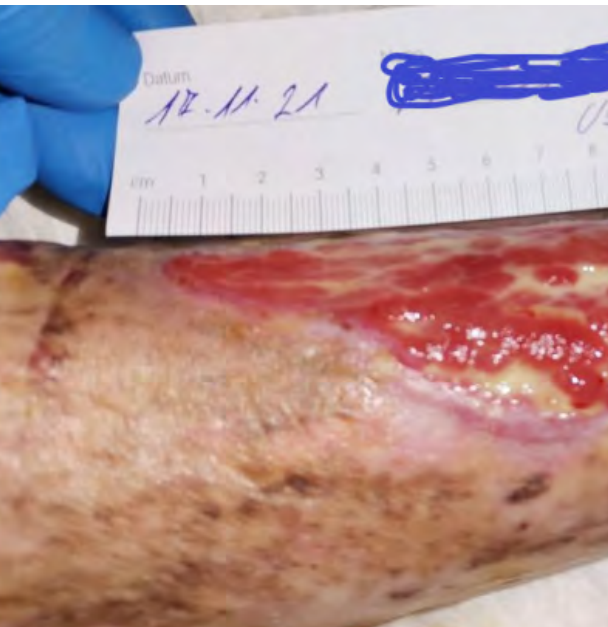

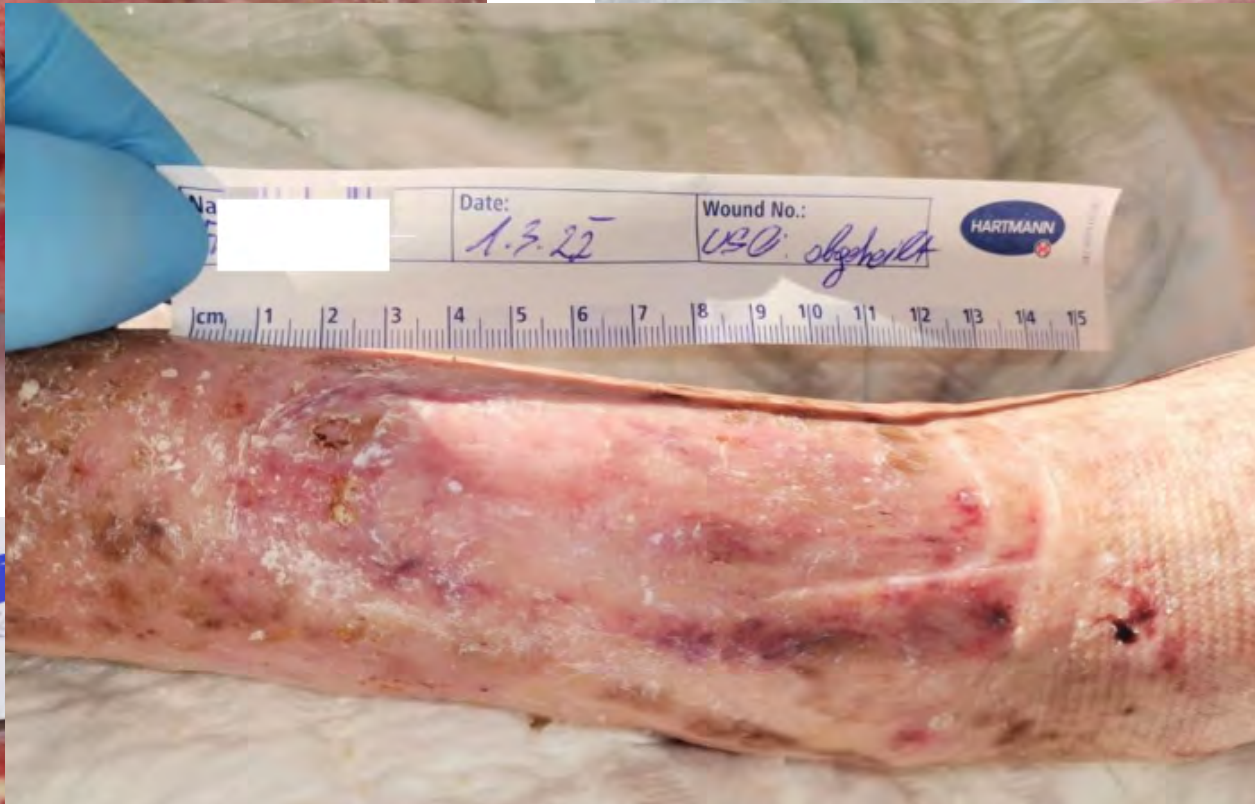

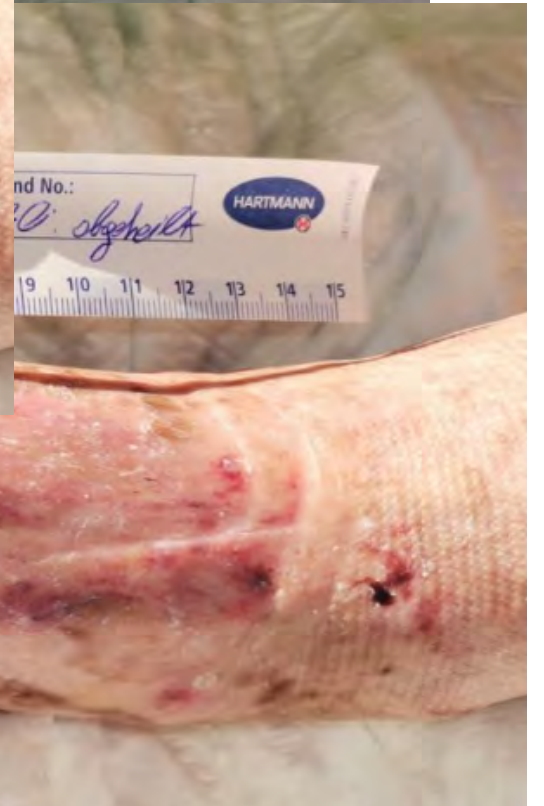

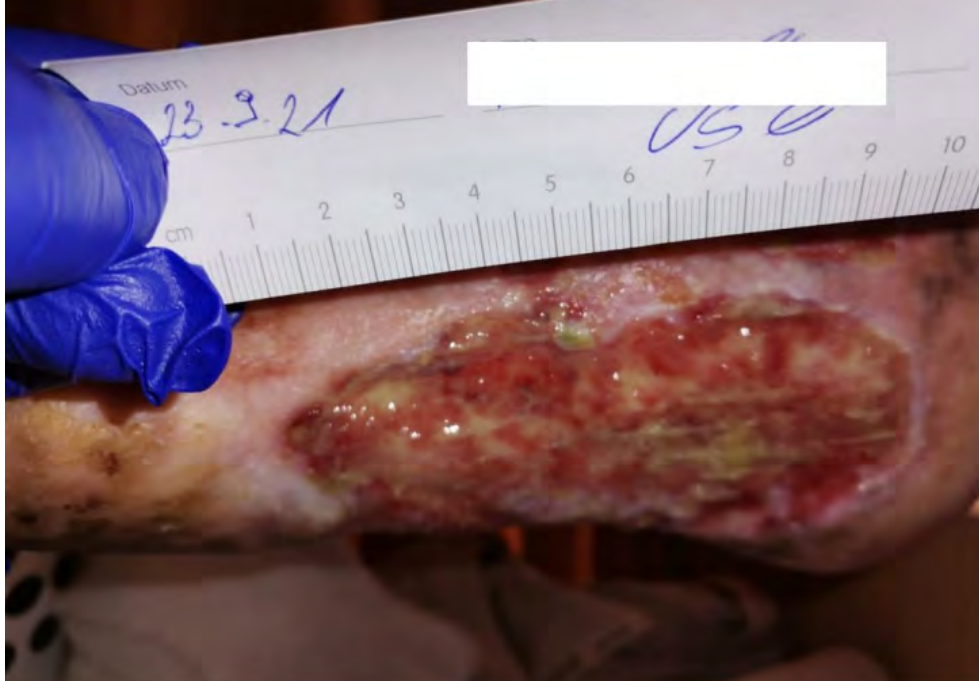

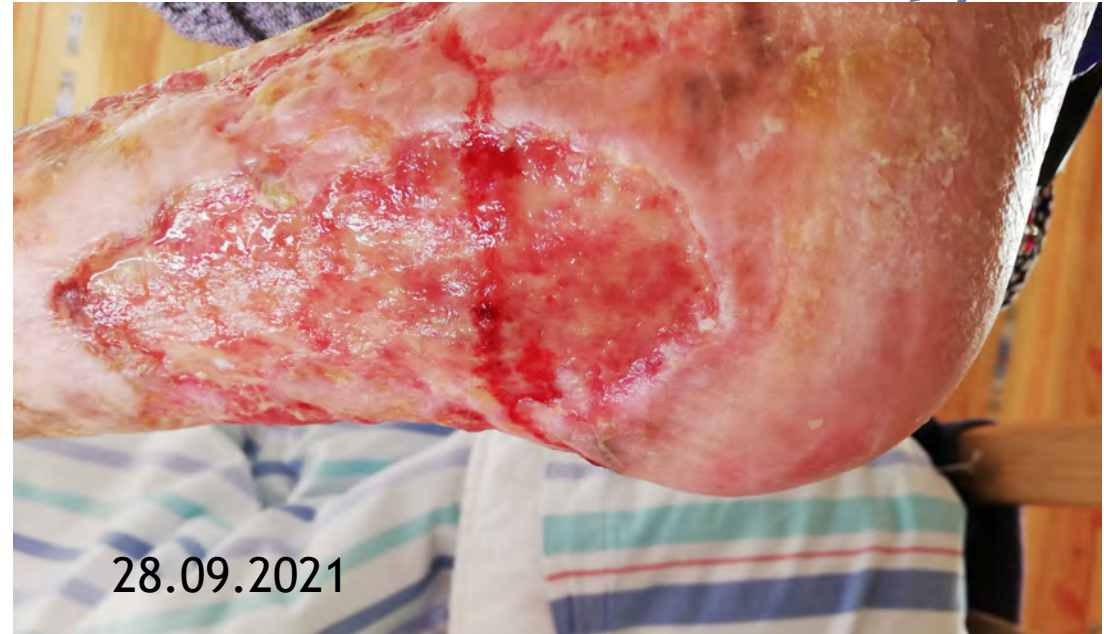

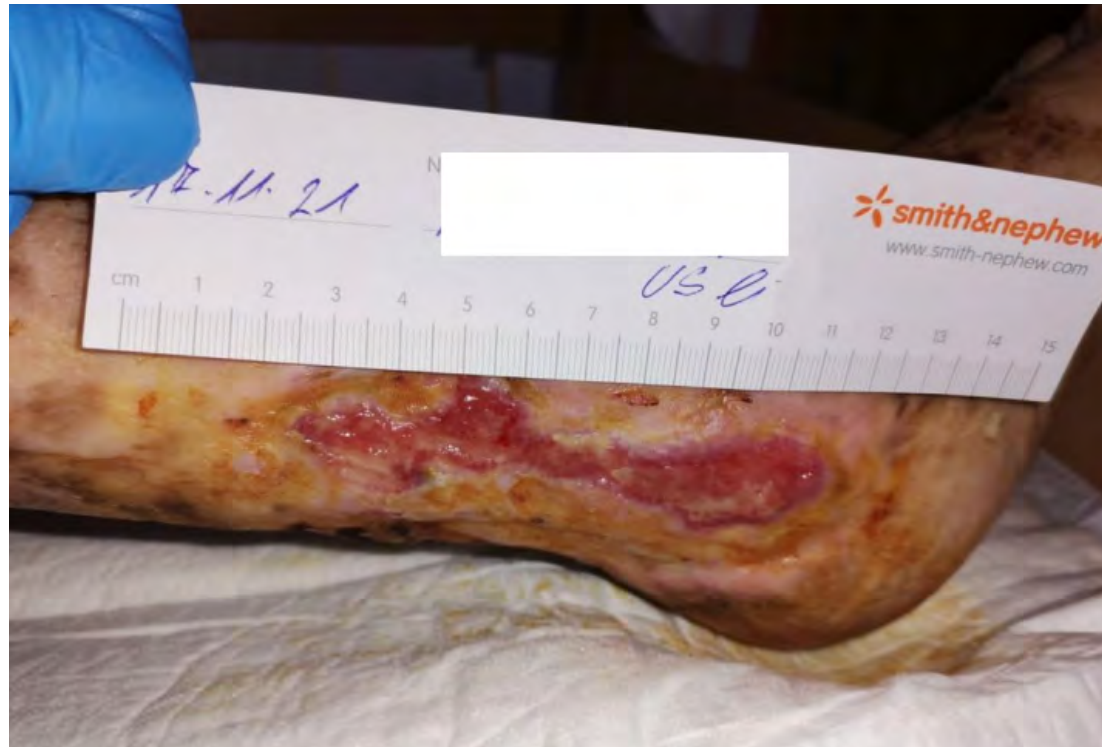

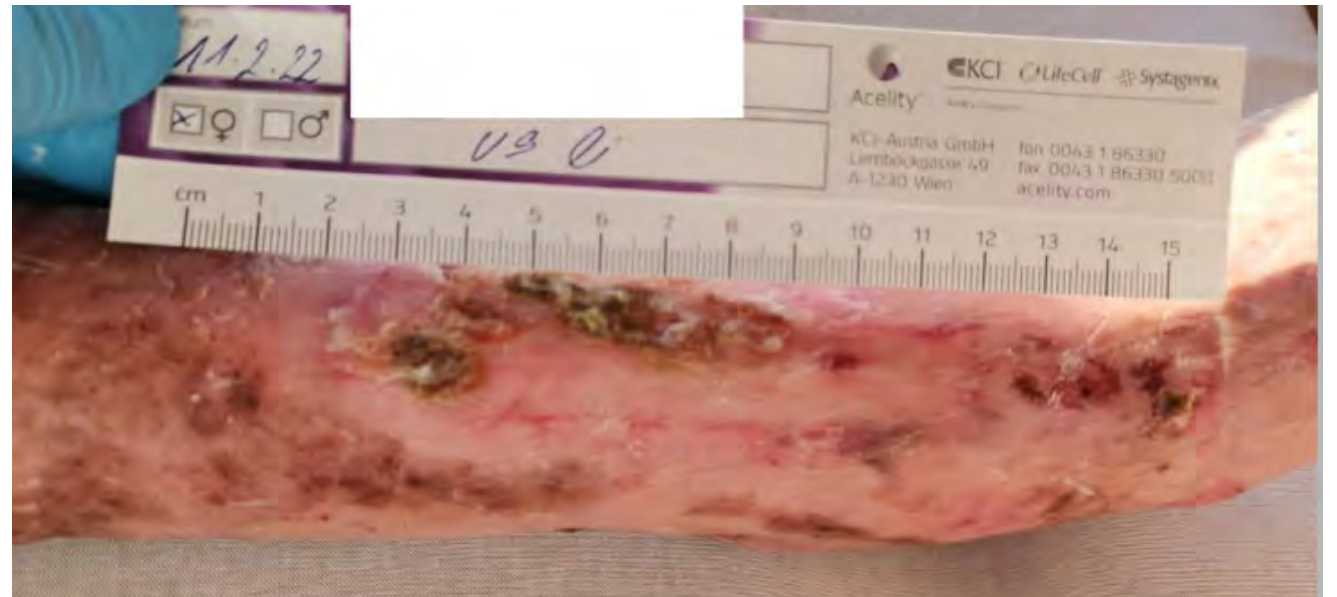

Fall 1

- Beginn der Kaltplasma Therapie: 15.09.2021
- 24 Kaltplasma Anwendungen
- Abheilung: März 2022

Fall 2

- J.M., männlich
- 58 a
- Diabetes mellitus
- Vorfussamputation 2019
- Stagnierende Wundheilung



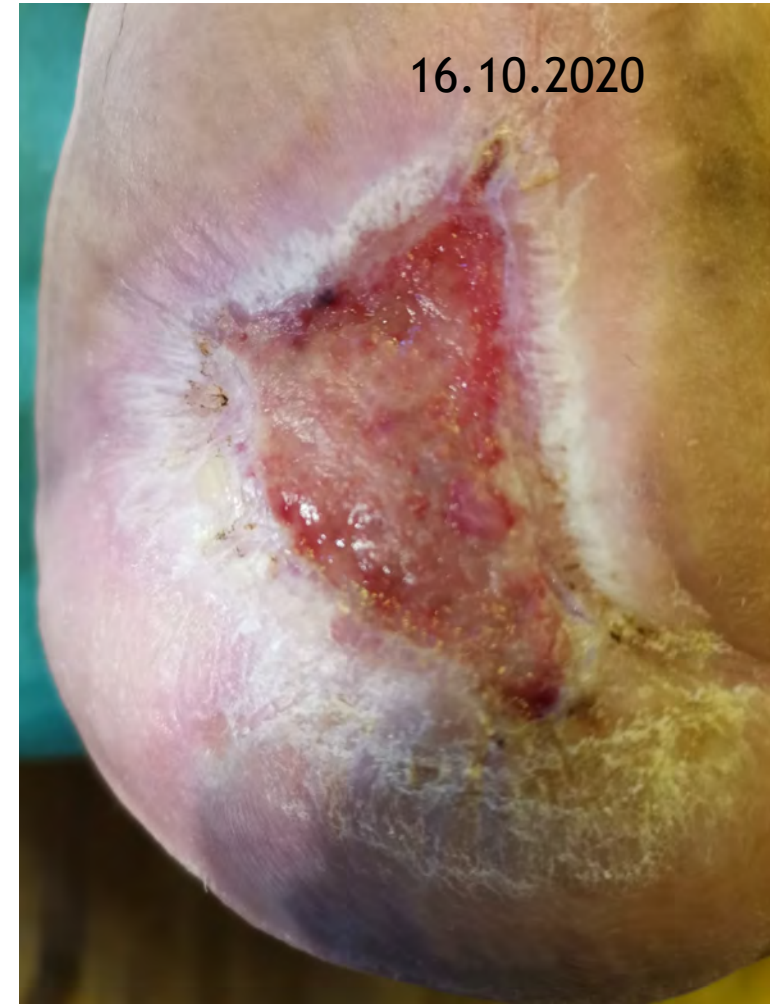

Fall 2

26.10.2020



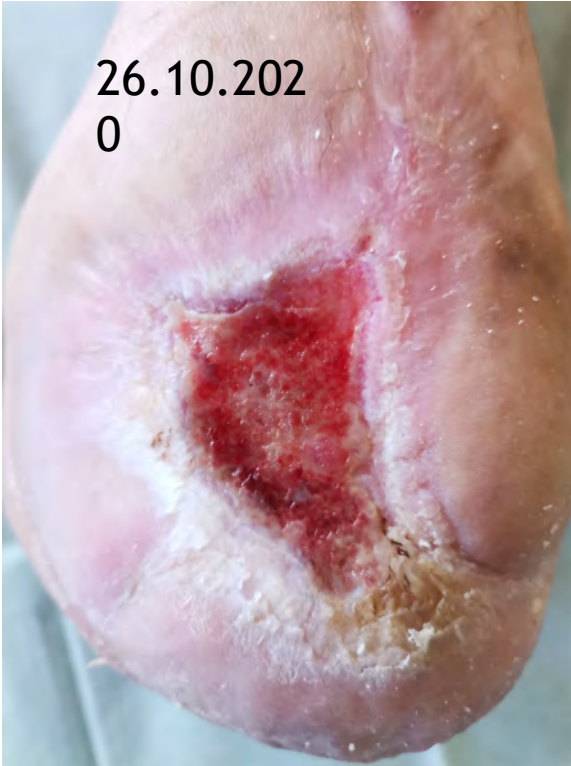

11.12.2020



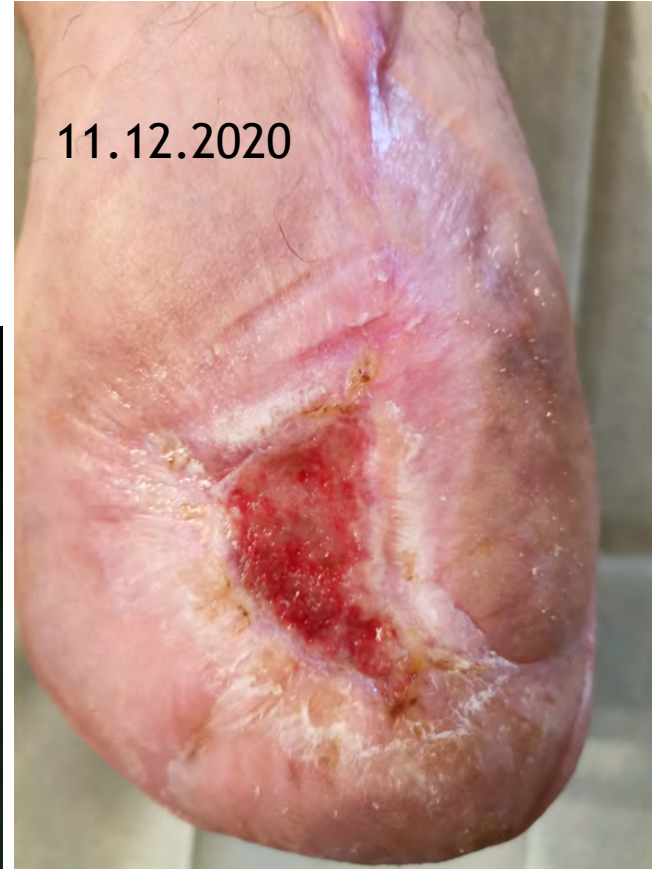

25.12.2020



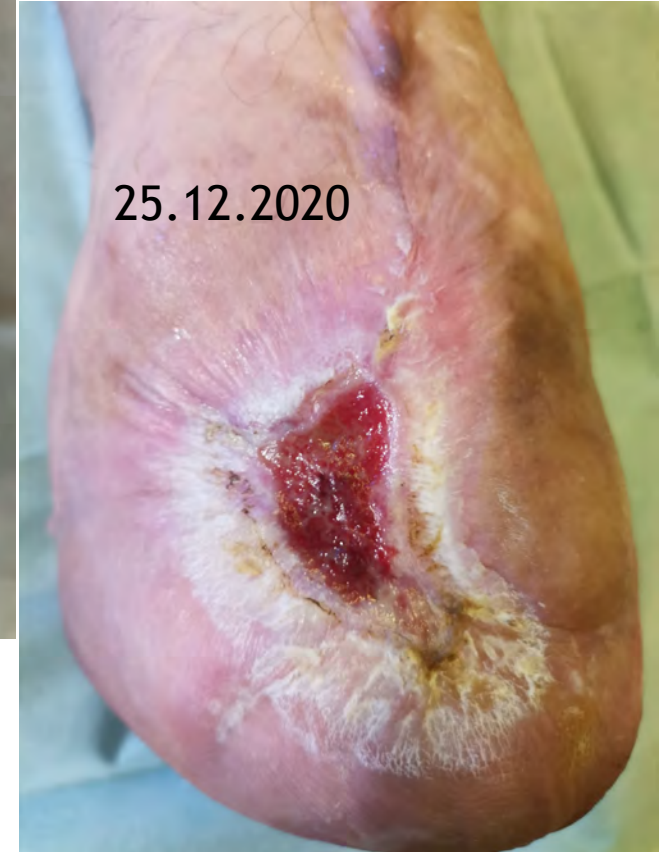

18.11.2020



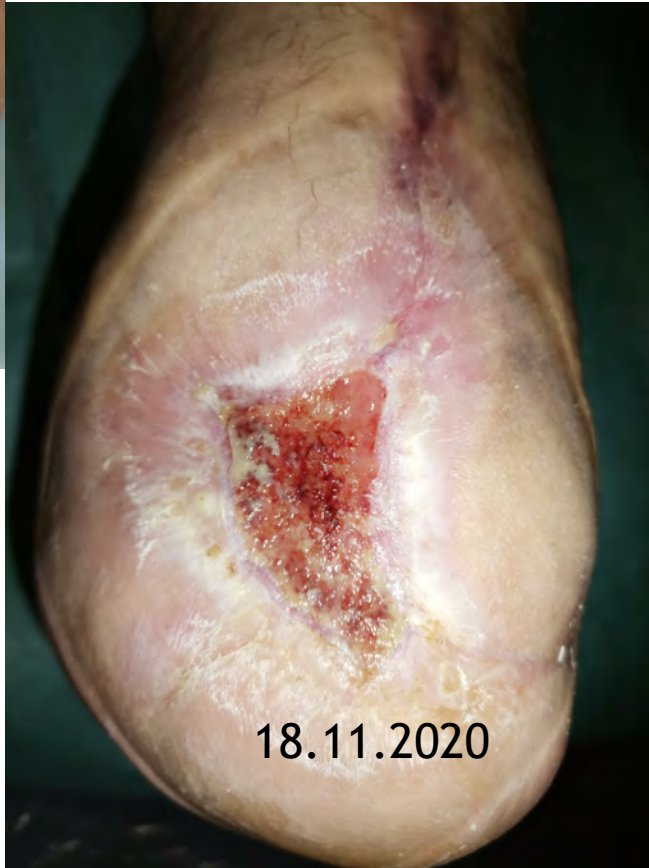

Fall 3

- M.M., weiblich
- 81 a
- Ulcus cruris venosum,
myeloproliferatives Syndrom
- Stagnierende Wundheilung



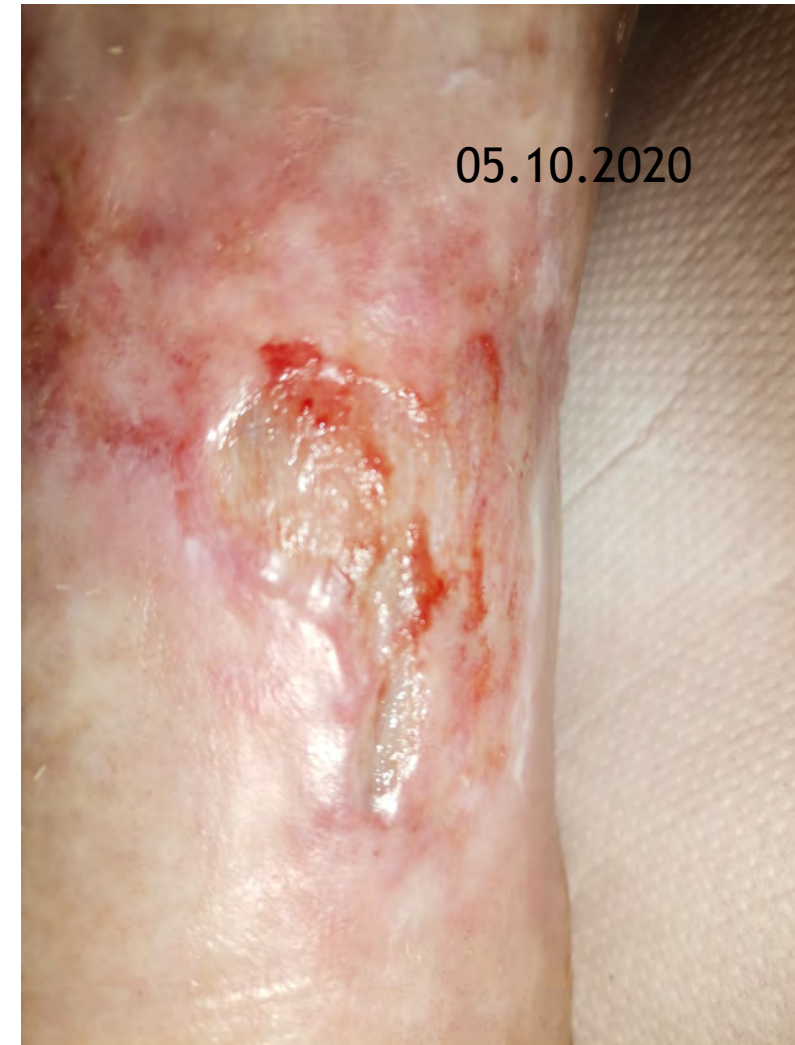

Fall 3



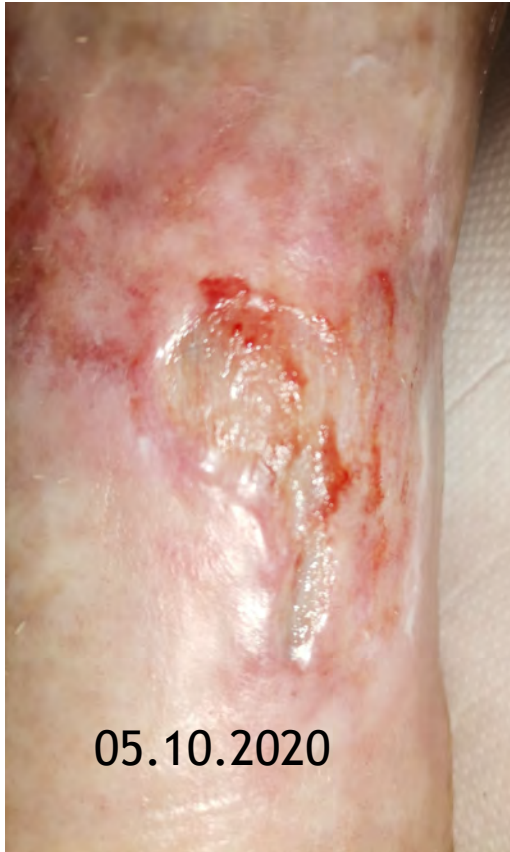

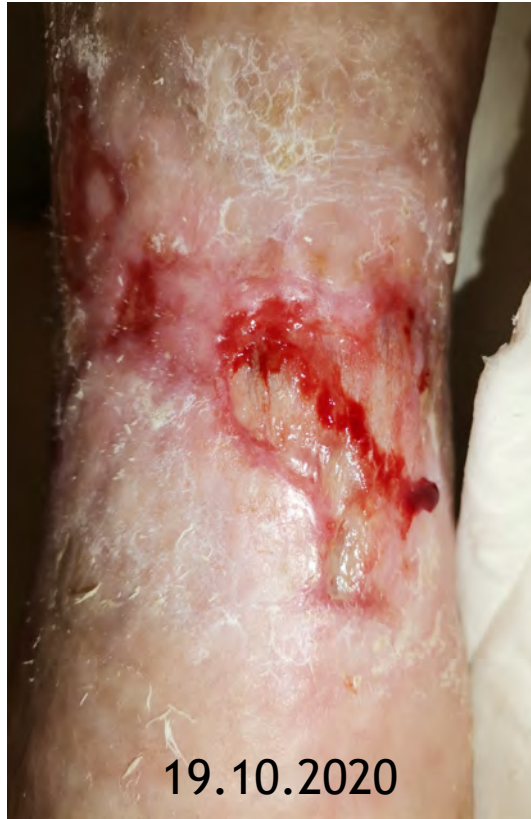

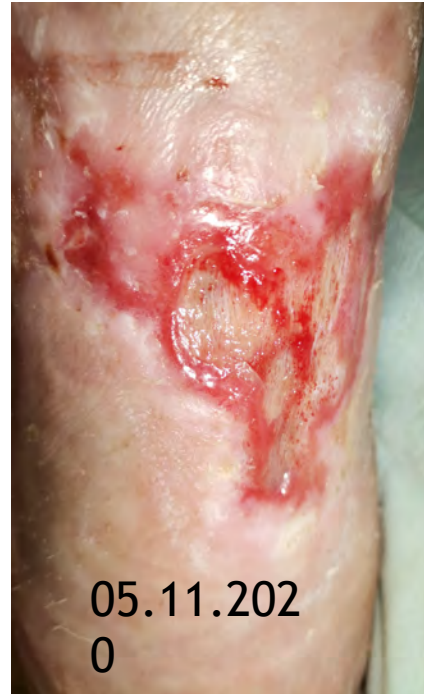

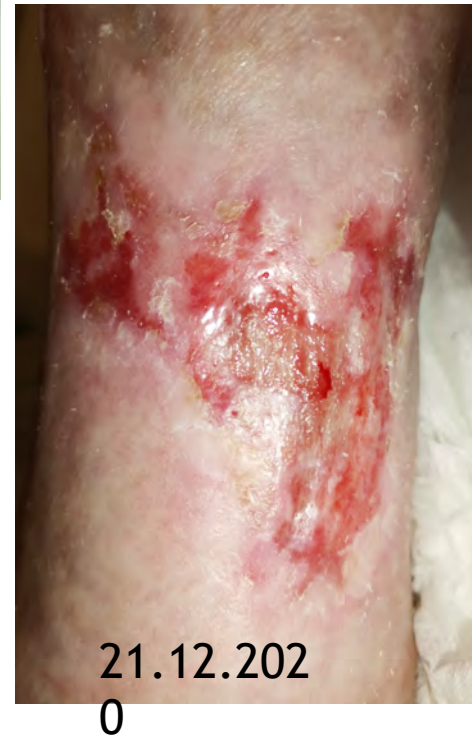

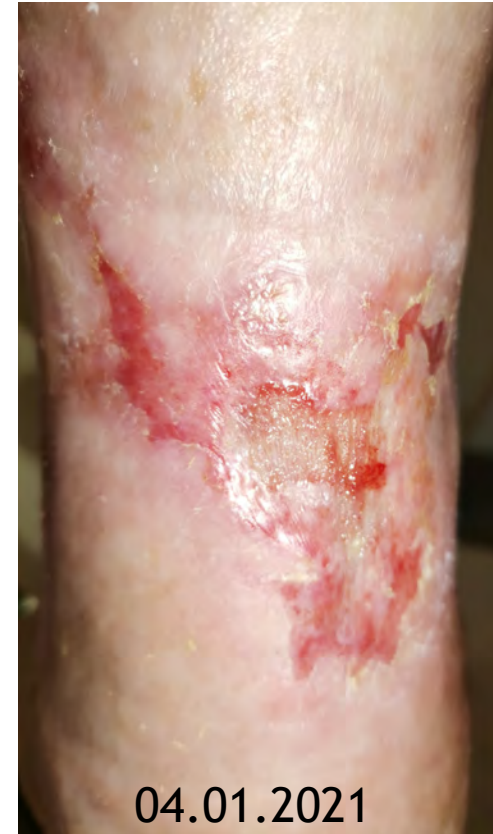

Fall 3

- Beginn der Kaltplasma Therapie: 12.10.2020
- 8 Kaltplasma Anwendungen

Fall 4

- H.S., weiblich
- 91 a
- Ulcus cruris venosum,
- Stagnierende Wundheilung



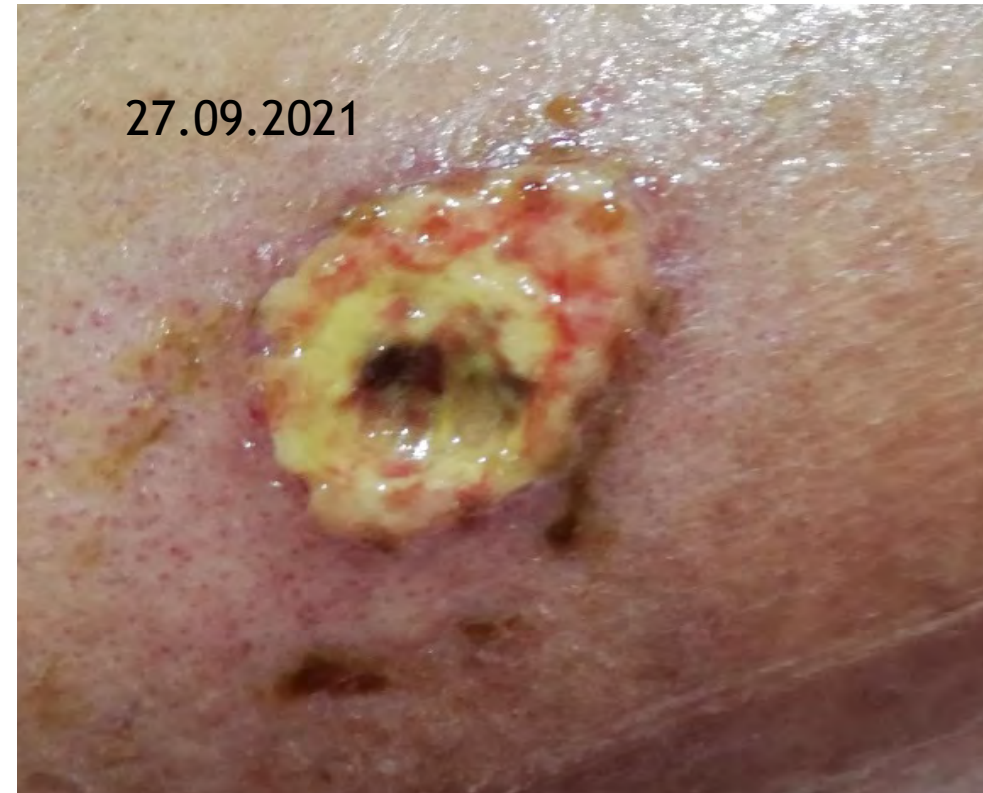

Fall 4

- Wundreinigung mit Actimaris Sensitiv
- Actimarisgel
- Biatain silicone
- Circaid juxtafit
- Kaltplasma



Fall 4

27.09.2021



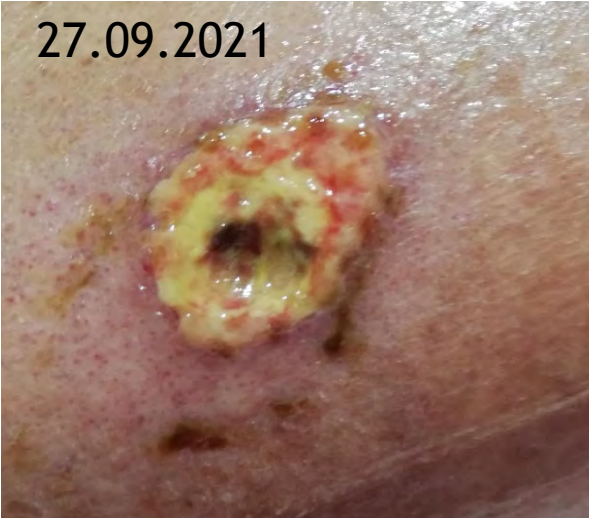

14.10.2021



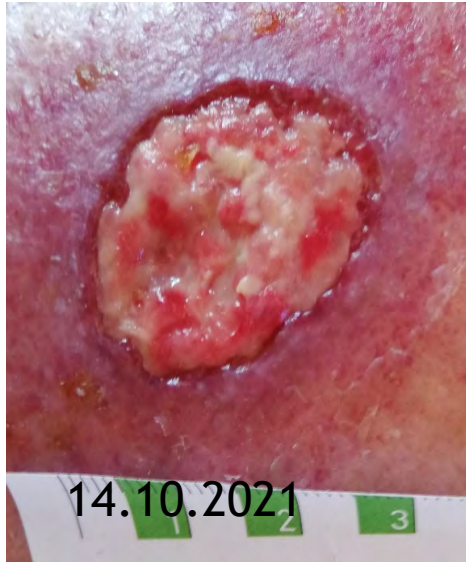

13.01.2022



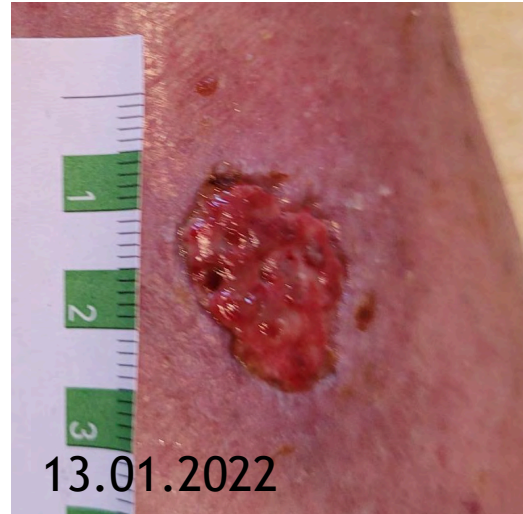

24.01.2022



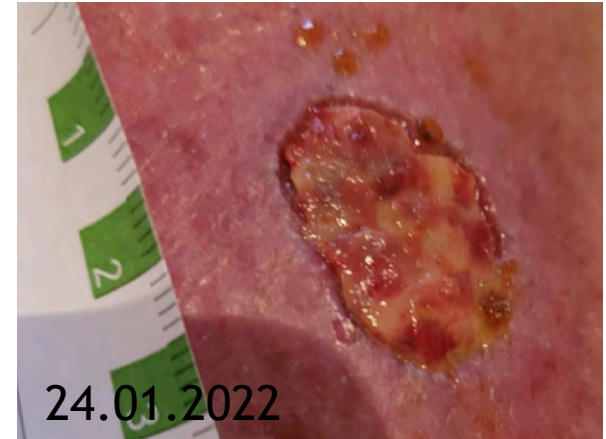

4.10.2021



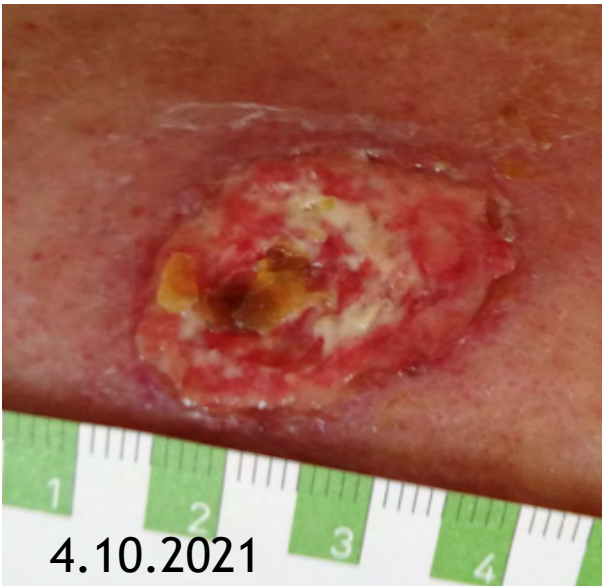

11.12.2021



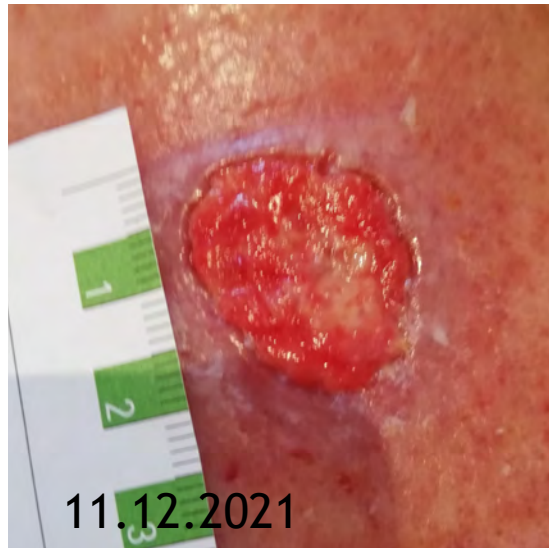

07.02.2022



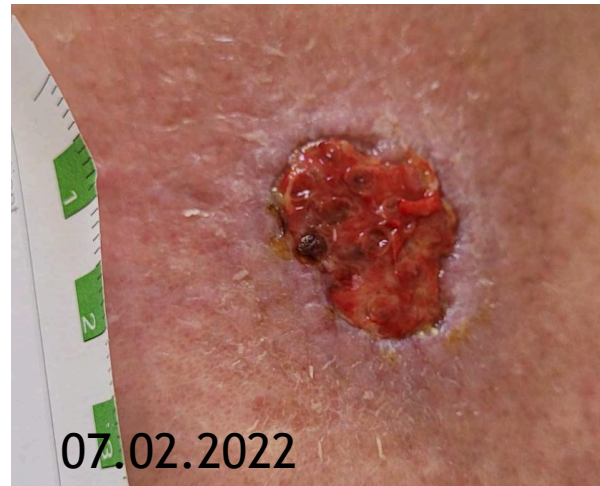

03.03.2022



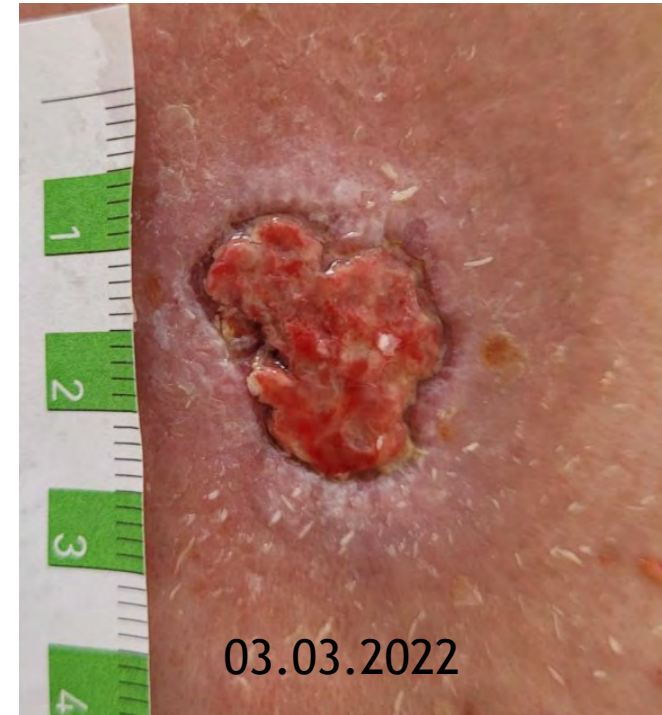

Fall 4

- Beginn der Kaltplasma Therapie: 27.09.2021
- 20 Kaltplasma Anwendungen

Fall 5

- T.F., weiblich
- 83 a
- Stomaanlage, M. Crohn
- Ulcus von 12 bis 6 Uhr, stagnierend



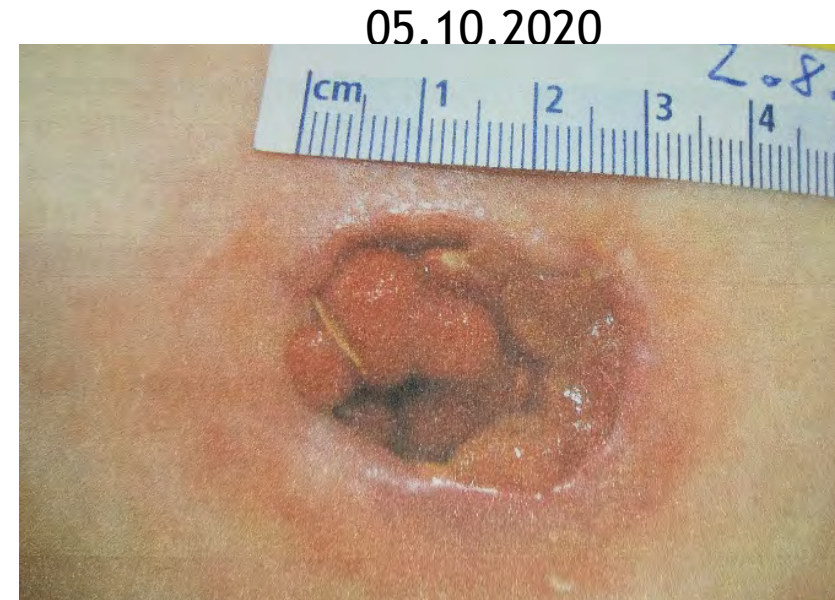

Fall 5



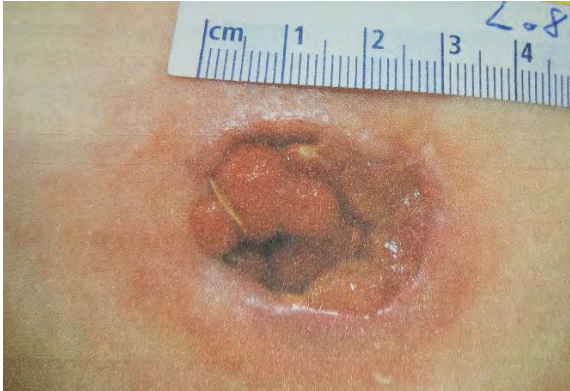

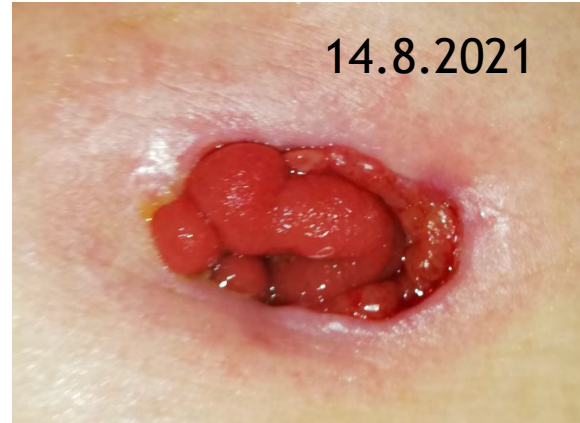

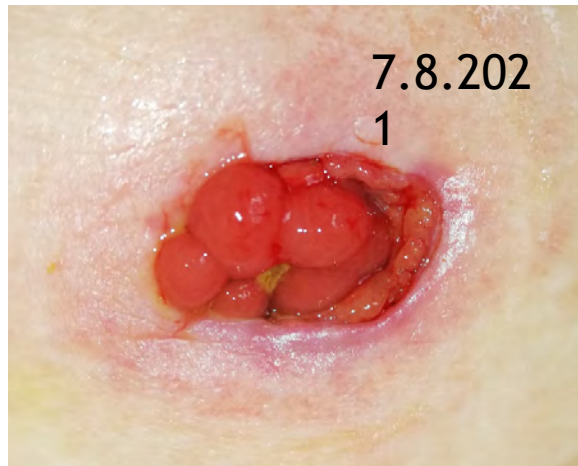

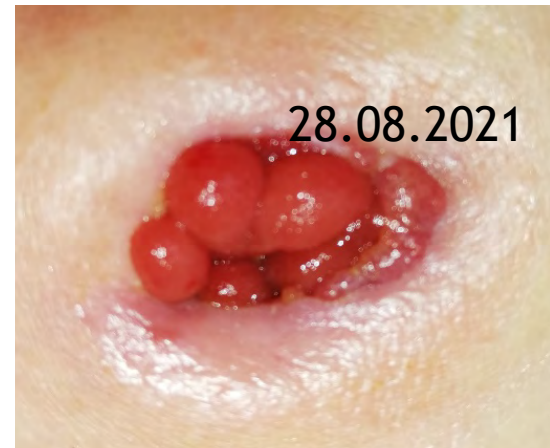

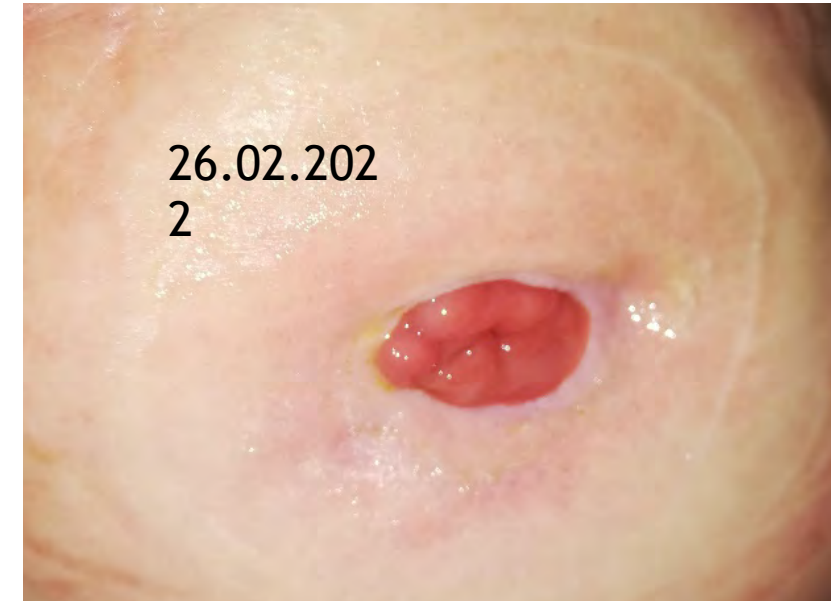

Fall 5

- Beginn der Kaltplasma Therapie: 02.08.2021
- 10 Kaltplasma Anwendungen
- Abheilung